

Patógenos sanguíneos en caninos: reporte de casos

Ruiz , Marcelo F.; Bruno, Paula; Barolin , Johann; Aguirre, Fabián; Zimmermann , Rossana

Objetivo: la presente comunicación describe el hallazgo de hemopatógenos en frotis sanguíneos caninos analizados en el laboratorio clínicos durante el año 2019.

Descripción de los casos:

Paciente 1: caniche, hembra, 2 años, con depresión, debilidad extrema, hipotermia y disnea. **Paciente 2:** hembra, pitbull, 8 meses, con hipertermia, decaimiento, petequias y equimosis en encías, lengua y conjuntiva ocular, hematomas en orejas, cuello, miembros, dorso y abdomen. **Paciente 3:** macho mestizo, 6 años, con depresión, anorexia y dolor abdominal. **Paciente 4:** mestizo, macho, de 10 años, asistió a la consulta para cirugía programada. **Paciente 5:** hembra, de raza pitbull, 4 años, presentaba depresión extrema, inapetencia, hipotermia, mucosas oral y ocular con intensa palidez, edemas en las extremidades y linfadenomegalia de los ganglios poplíteos. **Paciente 6:** hembra, mestizo, de 8 años, con decaimiento, mucosas muy pálidas, taquicardia, polipnea y dolor a la palpación abdominal.

Resultados:



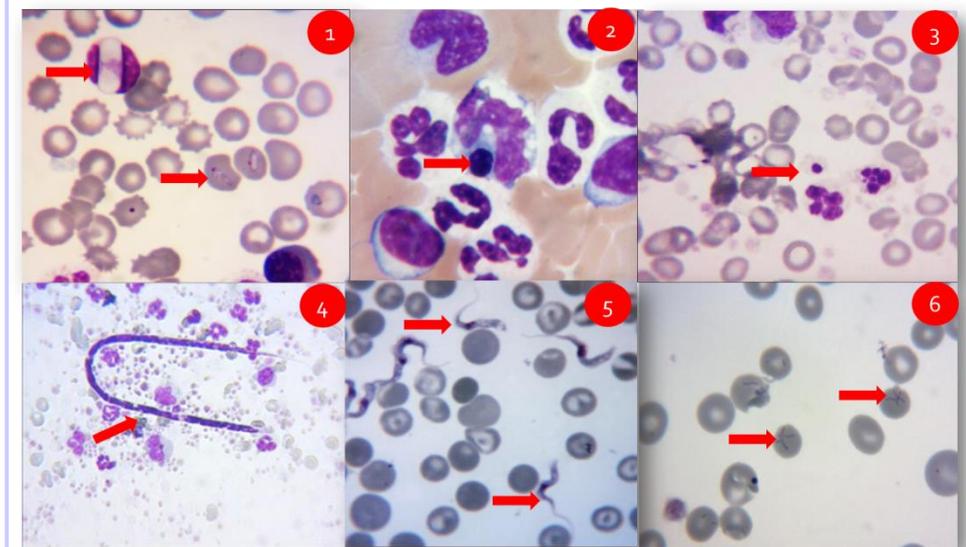

Conclusiones: destacamos las bondades que continúa ofreciendo la observación de los frotis como herramienta para la aproximación diagnóstica rápida y económica de las hemoparasitosis que pueden afectar a los caninos en la clínica diaria.